

lek. dent. Katarzyna Zielińska

specjalista endodoncji
Centrum Stomatologiczne · Niewiński Group
ul. Henryka Sienkiewicza 54, Siedlce
+48 25 000 00 00 · rejestracja@example.pl

ADRESAT

lek. dent. Joanna Wójcik

Przychodnia Stomatologiczna Centrum
ul. Floriańska 3
08-110 Siedlce

PACJENT Ewa Zajęc
DATA UR. 23.11.1991
DATA LECZENIA 10.10.2026
ZĄB 46

SCHEMAT LECZENIA



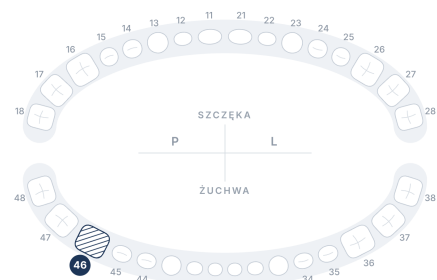

W trakcie

46 Endo — etap I · 3 k.: MB 20, ML 20, D 21 mm ·
Ca(OH)₂

MATERIAŁY I SPRZĘT

46 mikroskop zabiegowy, narzędzia WaveOne Gold

Informacja o przeprowadzonym leczeniu

Szanowna Pani Doktor,

Dziękuję za przekazanie Pacjentki pod moją opiekę. Uprzejmie informuję o przebiegu leczenia.

Ząb 46 — pierwszy trzonowiec dolny prawy

Pacjentka zgłosiła się z dolegliwościami ze strony tego zęba — silny ból zęba od trzech dni. W wywiadzie podawała ból samoistny i ból nocny. W badaniu ząb reagował na zimno bólem utrzymującym się po usunięciu bodźca, a opukiwanie było bolesne. Palpacja okolicy wierzchołka była niebolesna, a nagryzanie nie wywoływało dolegliwości. W obrazie RTG: głęboki ubytek próchnicowy, poszerzenie szpary ozębnej. Na tej podstawie ustaliłam rozpoznanie: objawowe nieodwracalne zapalenie miazgi (K04.0), objawowe zapalenie tkanek okołowierzchołkowych (K04.4).

Rozpoczęłam leczenie kanałowe w znieczuleniu przewodowym (Ubistesin forte, 1,5 karpuli), w izolacji koferdamem i z użyciem mikroskopu zabiegowego. Opracowałam chemomechanicznie 3 kanały (MB, ML, D) do długości roboczej MB 20 mm, ML 20 mm, D 21 mm, wyznaczonej endometrem. Kanały płukałam 5,25% NaOCl i EDTA 17%. Kanały były silnie zakrzywione. Do kanałów założyłam opatrunek leczniczy (wodorotlenek wapnia). Na zakończenie ząb zabezpieczyłam opatrunkiem tymczasowym (Cavit + cement glasonomerowy). Pacjentka zgłosi się na kolejną wizytę w celu zakończenia leczenia.

Zalecenia

- Kolejna wizyta za 2 tygodnie — wypełnienie kanałów.
- Rokowanie: dobre.

Pozostaję do dyspozycji w razie pytań. W przypadku jakichkolwiek dolegliwości Pacjentka może zgłosić się do mnie ponownie.

Z wyrazami szacunku,



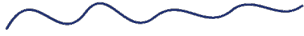

lek. dent. Katarzyna Zielińska
specjalista endodoncji